

Piomiositis no traumática recurrente en un jugador de fútbol profesional

GIL RODAS^a, CARLES PEDRET^{b,c}, RICARD PRUNA^a, LLUIS TIL^a, JAVIER GARAU^d Y JORGE SALMERON^e

^aServicios Médicos FC Barcelona. Barcelona. España.

^bCentro de Diagnóstico por la Imagen (CDI). Tarragona.

^cConsorti Sanitari del Garraf (Unitat Medicina de l'Espot). Barcelona. España.

^dDepartamento de Medicina. Hospital Universitari Mútua de Terrassa. Terrassa. Barcelona. España.

^eServicio de Radiodiagnóstico Hospital Asepeyo. Sant Cugat del Vallès. Barcelona. España.

RESUMEN: La piomiositis representa una importante infección del músculo esquelético causada principalmente por *Staphylococcus aureus*. En este artículo se presenta el caso clínico de un futbolista de élite con antecedentes de foliculitis de repetición y portador crónico de *S. aureus* que presenta en un período de 6 meses dos episodios de piomiositis muscular no traumática que, tras las pruebas complementarias adecuadas, el cultivo del microorganismo y el tratamiento antibiótico correcto, se resolvieron sin complicación alguna.

PALABRAS CLAVE: Piomiositis. Fútbol. *Staphylococcus aureus*.

ABSTRACT: Pyomyositis is an important infection of skeletal muscle frequently caused by *Staphylococcus aureus*. This article presents a case of an elite soccer player with a recurrent history of folliculitis and chronic carrier of *S. aureus* that in a 6 months period presents two episodes of non-traumatic pyomyositis. After suitable complementary tests, culture of the microorganism and the correct antibiotic treatment, abscesses resolved without any complication.

KEY WORDS: Pyomyositis. Soccer. *Staphylococcus aureus*.

INTRODUCCIÓN

La piomiositis representa una importante infección del músculo esquelético causada principalmente por *Staphylococcus aureus* (90%)¹⁻². Afecta generalmente a niños y a adultos jóvenes, especialmente después de un traumatismo muscular y/o cutáneo. Es más frecuente su presentación en extremidades inferiores y en adictos a drogas por vía parenteral, diabéticos y pacientes inmunodeficientes²⁻³. Presenta tres estadios clínicos: fase invasiva, en la que el microorganismo penetra en el músculo por vía sanguínea o por infección cutánea (únicamente se presentan en este estadio un 2%); fase purulenta, en la que se diagnostican la mayoría de pacientes y en la que destaca el absceso muscular profundo, y fase tardía, en la que se dan síntomas de infección sistémica (desde febrícula a shock séptico); sólo el 5% de los pacientes se presentan en esta fase².

La ecografía es útil para el diagnóstico inicial y para realizar una punción dirigida que permita el cultivo. La tomografía computarizada (TC) y especialmente la resonancia magnética (RM) son las técnicas más precisas para confirmar la localización y la extensión de la infección^{1,4,5}.

El tratamiento se basa en el diagnóstico precoz y en la rápida instauración de la terapia antibiótica de sospecha. Tras identificar el microorganismo mediante punción y cultivo, debe ajustarse la antibioterapia. En ocasiones debe realizarse aspiración y/o drenaje quirúrgico^{2,5}.

CASO CLÍNICO

Paciente varón de 25 años de edad, futbolista profesional de élite, de nacionalidad brasileña. Durante el curso de tres temporadas presentó foliculitis recurrentes en barba, tórax y piernas, normalmente tras un antecedente de depilación con maquinilla. En el año 2005 se

Recibido el 17 de febrero de 2009 / Aceptado el 24 de febrero de 2009

Correspondencia: Carles Pedret (drpedret@gmail.com).

desbridó un forúnculo torácico tras depilación con maquinilla los días previos. Este mismo año fue intervenido de rotura de ligamento cruzado anterior de su rodilla en Vail (Colorado, EE.UU.).

Tras diversos estudios por su foliculitis, el paciente fue etiquetado como portador crónico de estafilococos, si bien nunca pudo aislarse el estafilococo, ni en las uñas ni en la nariz. Aun así, se aconsejó seguir diversas estrategias higiénico-preventivas, entre las que se aconsejó el uso de mupirocina en la nariz y las axilas después de la ducha tras el entrenamiento y las competiciones.

Primer episodio de piomiositis

El 15 de noviembre de 2006 inició un cuadro de molestias en la región deltoidea derecha, sin antecedente traumático, con dolor a la palpación, enrojecimiento y calor local. Se encontraba afebril y no presentaba malestar general. Se realizó ecografía, en la que se observa colección anecoica extensa de 5×10 cm en el músculo deltoides derecho compatible con absceso muscular (fig. 1).

Se decidió realizar cultivo tras la punción-aspiración y se determinó la presencia de *S. aureus*. Tras 8 días de tratamiento con ciprofloxacino la mejoría clínica era prácticamente total, si bien ecográficamente no mostraba una recuperación completa. A la semana se le permitió iniciar entrenamientos individuales progresivos, y a los 10 días fue dado de alta para entrenarse con el resto de los jugadores del equipo.

Segundo episodio de piomiositis

El 9 de mayo de 2007, unos 6 meses después del primer episodio, el jugador presentó dolor muscular localizado en la región proximal del muslo derecho. No recordaba tampoco ningún antecedente

Figura 1

Imagen anecoica de bordes bien delimitados compatible con absceso muscular en deltoides.

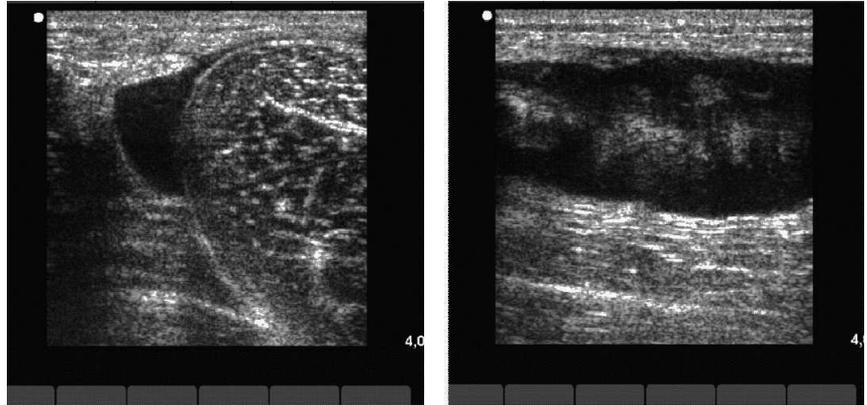

Figura 2

Imagen anecoica de bordes bien delimitados compatible con absceso muscular en el tensor de la fascia lata.



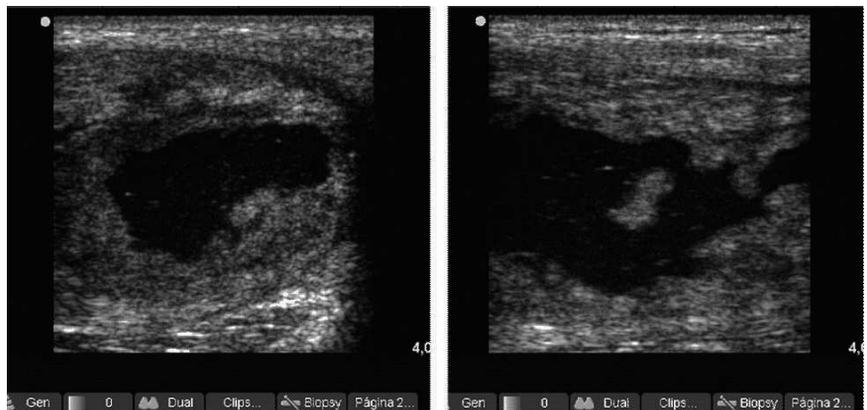

traumático, ni directo ni indirecto. Presentaba calor local a la palpación, enrojecimiento de la zona y aquejaba malestar general y febrícula ($37,5\text{ }^{\circ}\text{C}$).

El estudio ecográfico mostró de nuevo colección anecoica de 5×10 (fig. 2) y la imagen de RM puso de manifiesto una colección purulenta en el tercio proximal de tensor del músculo de la *fascia lata* (fig. 3).

Se realizó de nuevo punción y aspiración dirigida. El cultivo y el antibiograma mostraron estafilococos coagulasa negativos sensibles al trimetoprim/sulfametoxazol. Tras 10 días de tratamiento

el paciente estaba completamente asintomático, y a pesar de las imágenes ecográficas que se muestran en la figura 4, se le permitió volver a la competición.

El estudio se completó con analítica sanguínea, en la que el hemograma y las interleucinas eran normales y las inmunoglobulinas E estaban elevadas.

DISCUSIÓN

Nos encontramos con un caso de un jugador con 2 episodios de piomiositis, en 2 músculos diferentes, que se presenta de forma súbita, sin ningún trauma-

Figura 3

Imágenes en STIR en el plano coronal. Se demuestran extensos cambios de señal que afectan al músculo tensor de la *fascia lata* derecho con presencia de una colección líquida y absceso de 7 cm de diámetro longitudinal por 4 y 2,5 cm en el plano transversal. Se observan importantes cambios edematosos en su masa muscular, así como la presencia de un importante edema en el tejido graso celular subcutáneo con una pequeña colección que desciende por la cara anterolateral del muslo.

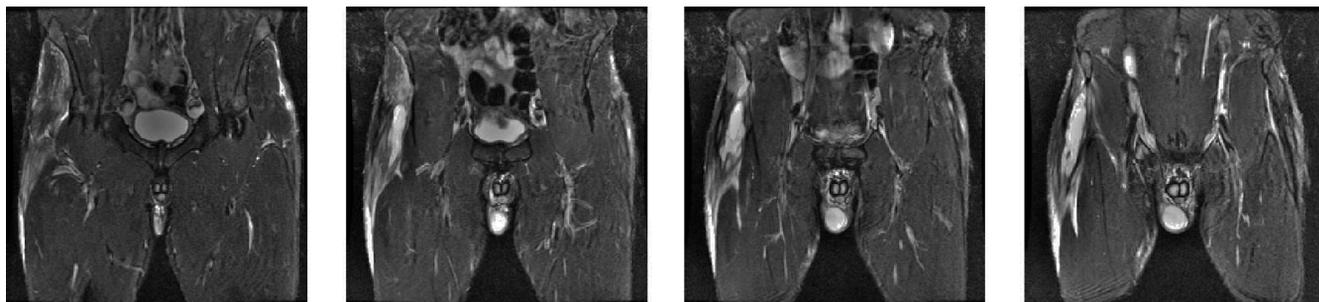

**Figura 4**

Imagen hipoeoica de tejido cicatricial de reparación de 5 cm de eje mayor longitudinal en el músculo tensor de la *fascia lata*.



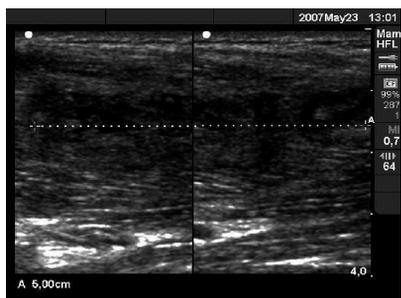

tismo aparente. El jugador consulta en ambos casos por dolor de inicio brusco, y cuando se hace el estudio ecográfico musculoesquelético correspondiente ya aparece una colección purulenta de varios días de evolución y de un tamaño considerable (5 × 10 cm) que en los dos casos se acompaña de un cierto malestar general. En ambos casos decidimos recomendar reposo deportivo. Después de una semana los síntomas y signos remiten, el estado general vuelve a ser normal pero persiste la imagen ecográfica de absceso en resolución. Se le permite vol-

ver a los entrenamientos individuales de forma progresiva, y a los 15 días está dispuesto para competir de nuevo.

La piomiositis endémica se presenta en regiones tropicales o en pacientes inmunodeficientes. El paciente que nos ocupa no presenta estos factores de riesgo, ni tampoco padece ninguna enfermedad crónica. En los 4-5 controles analíticos realizados cada temporada durante 4 temporadas seguidas nunca hemos encontrado ningún parámetro hemático que pudiera hacer pensar en alguna alteración inmunológica.

Por otro lado, es un jugador que se trata como portador de *S. aureus*. Ha padecido varios casos de foliculitis y forúnculos. Se le ha aconsejado realizar una buena higiene corporal y el uso de mupirocina nasal y axilar de forma preventiva (baños y champú de clorhexidina). No se puede certificar el grado de adherencia a las normas higiénicas.

Los dos músculos afectados en el presente caso son el deltoides y el tensor de la *fascia lata*. El músculo deltoides no se activa específicamente para los gestos propios del fútbol, pero es susceptible de recibir impactos con otros jugadores o bien ser solicitado en las series de gimnasio con ejercicios tipo pres-banca, etc. En este sentido, el jugador relataba que había

hecho sesiones de pesas los días previos, pero siguiendo siempre la rutina semanal habitual. El tensor de la *fascia lata* es un músculo raramente lesionado en el ámbito de la práctica del fútbol, es muy solicitado durante los gestos específicos del fútbol y durante algunos ejercicios propios del trabajo de fuerza también puede recibir un golpe durante los entrenamientos o los partidos. Pero el jugador no presenta antecedente traumático local. Theodorou¹ describe un caso parecido en un futbolista afecto de una piomiositis del músculo glúteo, de causa traumática.

Como causas posibles de piomiositis no traumática citamos:

- El hábito depilatorio, muy extendido entre los deportistas, se ha convertido en una moda. En los dos episodios descritos se registra una depilación integral aproximadamente una semana antes de la aparición de los primeros síntomas. Tras una depilación de este tipo, en un paciente portador de una estafilococia cutánea pudiera producirse una diseminación hemática del estafilococo, capaz de producir focos sépticos en zonas especialmente hipervascularizadas, por ejemplo, después de haber trabajado pesas en pres-ban-

ca o tras un choque fortuito en un partido que ocasionara una leve lesión muscular. Una zona hipervascularizada podría facilitar la creación de un absceso intramuscular y ocasionar la mencionada piomiositis⁶.

- Otra posible explicación podía ser que nos encontráramos ante un caso de *enfermedad de Job*, síndrome del leucocito perezoso o también llamada hiperglobulinemia E. Esta enfermedad se caracteriza por formación de abscesos subcutáneos fríos recurrentes y presencia de infecciones crónicas, y la bacteria más habitual es *S. aureus*. Es una enfermedad autosómica dominante que se manifiesta con valores de IgE sérica persistentemente elevados (cifras mayores de 2.000 UI/ml, aunque en la mayoría de los casos puede estar por encima de 5.000 UI/ml)⁷.

Nuestro paciente ha presentado siempre valores de IgE (145-155) claramente superiores a la media del grupo y del rango de normalidad según valores de nuestro laboratorio (56-120). Sin embargo, no son valores propios de esta enfermedad.

Los *S. aureus* resistentes a la meticilina (SARM) que se detectan en nuestro medio son tradicionalmente de origen nosocomial. Recientemente, la emergencia y la diseminación de SARM de origen comunitario en Estados Unidos han supuesto un cambio notabilísimo en nuestra percepción del problema de resistencia antibiótica y de virulencia de *S. aureus*. La extraordinaria capacidad de transmisión de estas cepas y su proclividad a colonizar e infectar a personas jóvenes, con frecuencia atletas o jugadores de élite de equipos de fútbol americano, han tenido una gran repercusión en la prensa especializada⁸. Ya se ha descrito en varios países europeos, incluido España, y lo dicho respecto a *S. aureus* sensible a meticilina debe aplicarse al SARM de origen comunitario. Los individuos inmunocompetentes son portadores de estos microorganismos, que son capaces de desarrollar infección piógena grave de piel y tejidos blandos y ocasionalmente septicemia, y no sólo en pacientes inmunodeficientes. Por otra parte, la repetida negatividad de los cultivos realizados descarta esta posibilidad.

CONCLUSIONES

- Los jugadores de un equipo portadores de *S. aureus* deben estar controlados. Esta recomendación será, si cabe, más perentoria cuando la prevalencia de colonización y/o infección por SARM de origen comunitario en España sea como la de Estados Unidos.
- Es importante que estos jugadores sigan normas higiénicas básicas, entre las que destacan: limpiarse bien las manos con agua y jabón, curarse muy bien las heridas, evitar contacto con lesiones o vendas sucias de otras personas, evitar compartir toallas o maquinillas de otras personas y recomendar no practicar la depilación integral mediante afeitado y sustituirla por otros métodos, como el láser.
- Ante este tipo de absceso lo recomendable es la punción-aspiración del contenido mediante ecografía guiada, el cultivo y el tratamiento pertinente.
- El tiempo de vuelta a los entrenamientos y a la competición debe determinarse siguiendo criterios preferentemente clínicos.

Bibliografía

1. Theodorou J, Theodorou D, Resnick D. MR imaging findings of pyogenic bacterial myositis (pyomiositis) in patients with local muscle trauma: illustrative cases. *Emerg Radiol.* 2007;14:89-96.
2. Chih-Wei Y, Joung-Kai H, Chao-Yu H, et al. Bacterial pyomiositis: MRI and clinical correlation. *Magn Reson Imaging.* 2004;22:1233-41.
3. Gigante C, Borgo A, Cecchetto G, et al. Pyomiositis in children: report of three cases and review of the literature. *J Orthopaed Traumatol.* 2007;8:29-32.
4. Chau C, Griffith J. Musculoskeletal infections: ultrasound appearances. *Clin Radiol.* 2005;60:149-59.
5. Bickels J, Ben-Sira L, Kessler A, et al. Primary pyomyositis. *J Bone Joint Surg.* 2002;84:2277-86.
6. Ruiz ME, Yohannes S, Wladyka C. Pyomyositis caused by methicillin-resistant *Staphylococcus aureus*. *N Engl J Med.* 2005;352:1488-9.
7. Crum-Ciaflone N. Infectious myositis. *Best Pract Res Clin Rheumatol.* 2006;20:1083-97.
8. Kazakova SV, Hageman JC, Matava M, et al. A clone of methicillin-resistant *Staphylococcus aureus* among professional football players. *N Engl J Med.* 2005;352:468-75.